



*Abb.: Hämangiomtherapie mit Propranololsalbe für 3 ½ Monate*



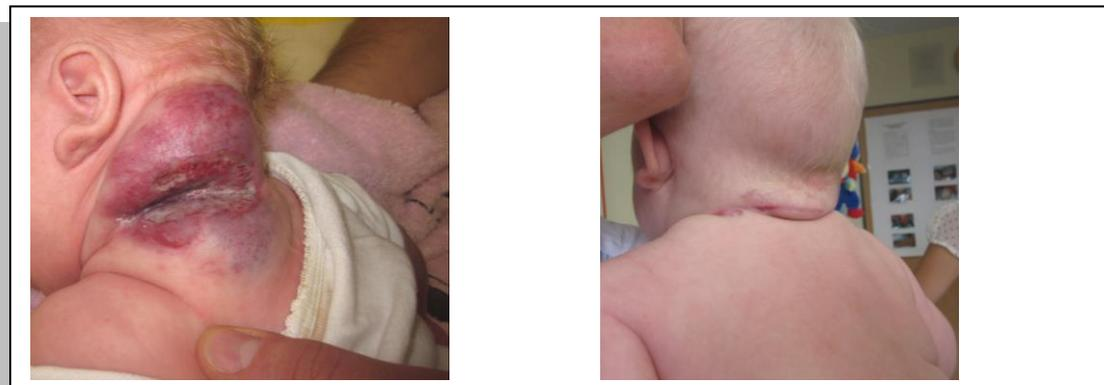

*Abb.: Z.n. Exzision eines großen ulzerierenden kapillären Hämangiomes*



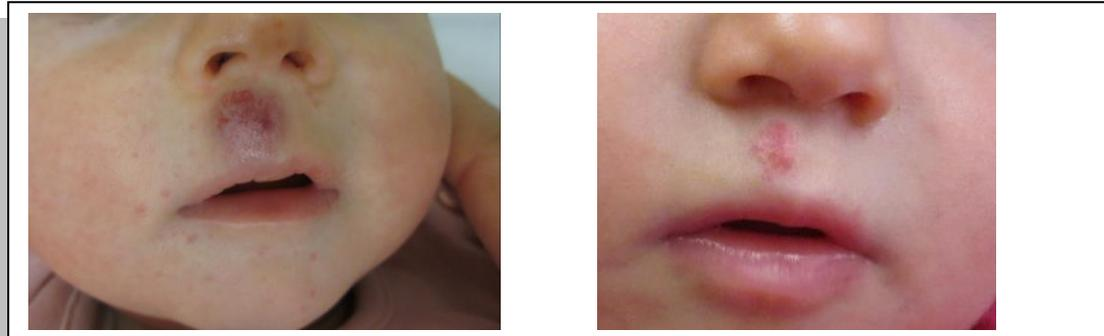

*Abb.: Z.n. peroraler Propranololtherapie über 10 Monate bei oberflächlichem und tiefem Hämangiom am Philtrum*



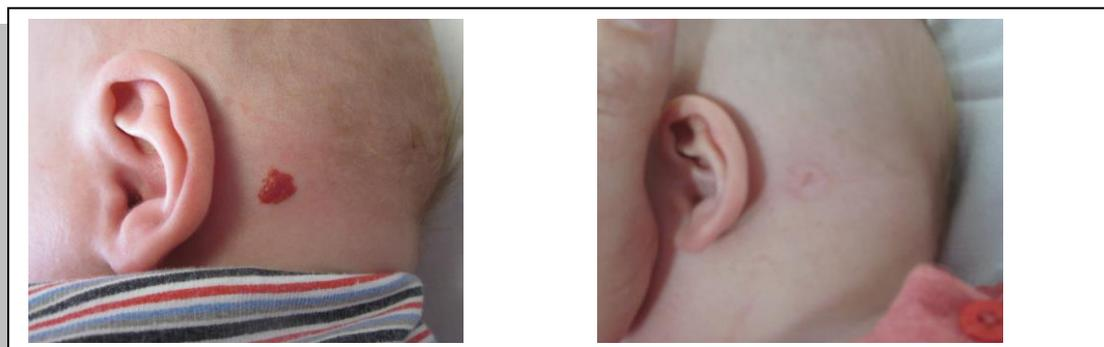

*Abb.: Z.n. Kontaktkryotherapie bei oberflächlichem Hämangiom mit vollständiger Involution*



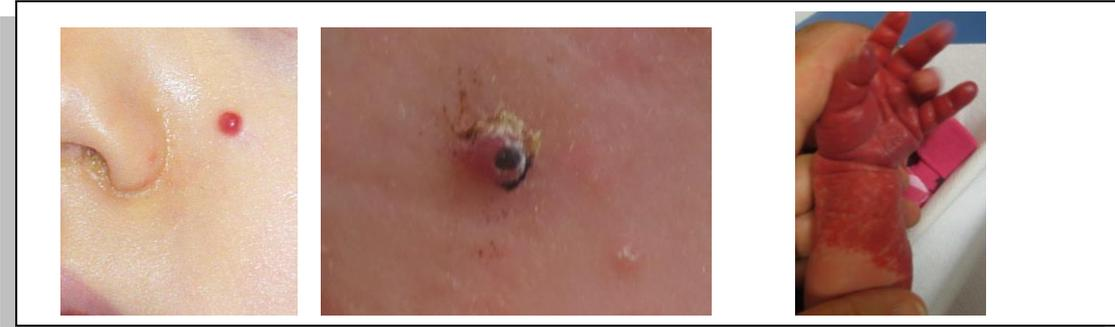

Abb.: Granuloma pyogenicum

Abb.: großflächiges Hämangiom